Prinzipieller Aufbau einer Ixodes-Zecke

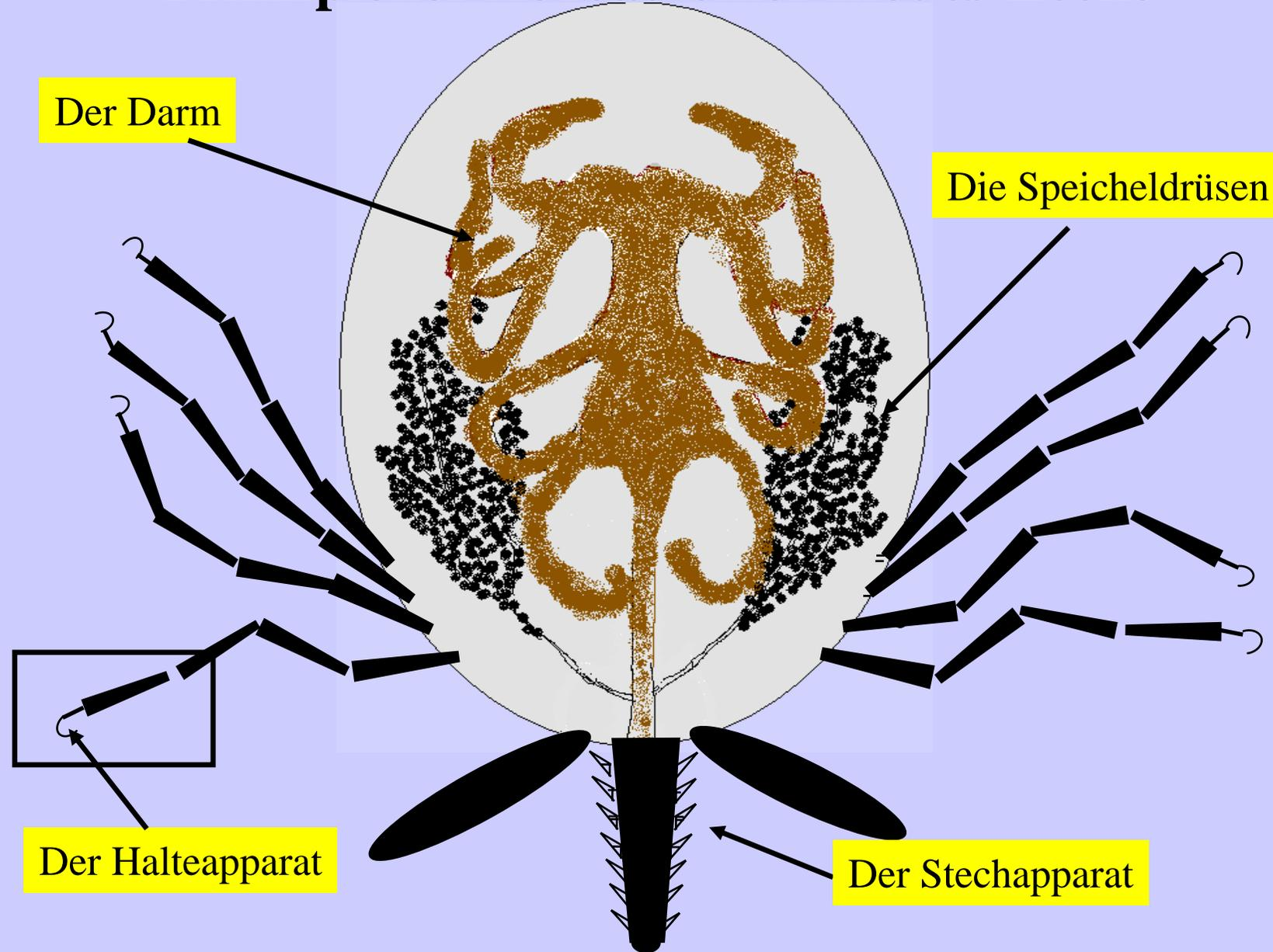

Korrektes Entfernen einer Zecke

Optimales Werkzeug: Spitze Pinzette oder Zeckenkarte,
ggf. Entfernung mittels der Fingernägel



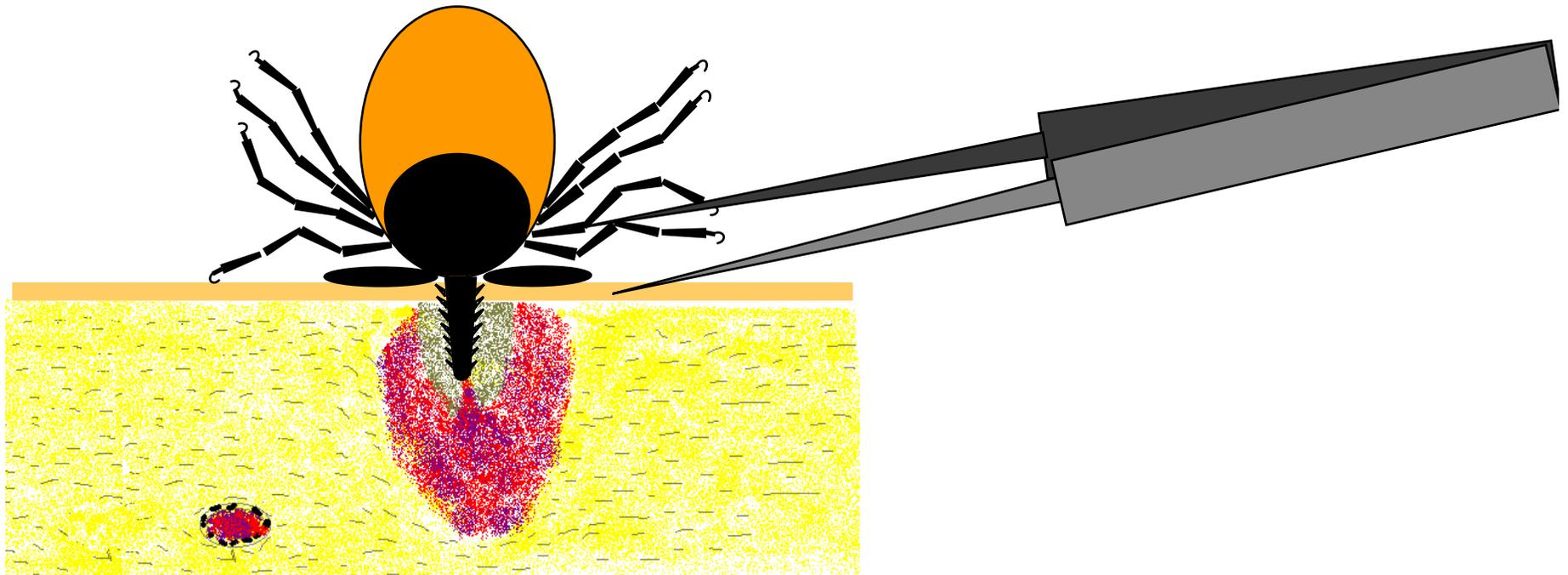

Fassen der Zecke möglichst dicht über der Haut



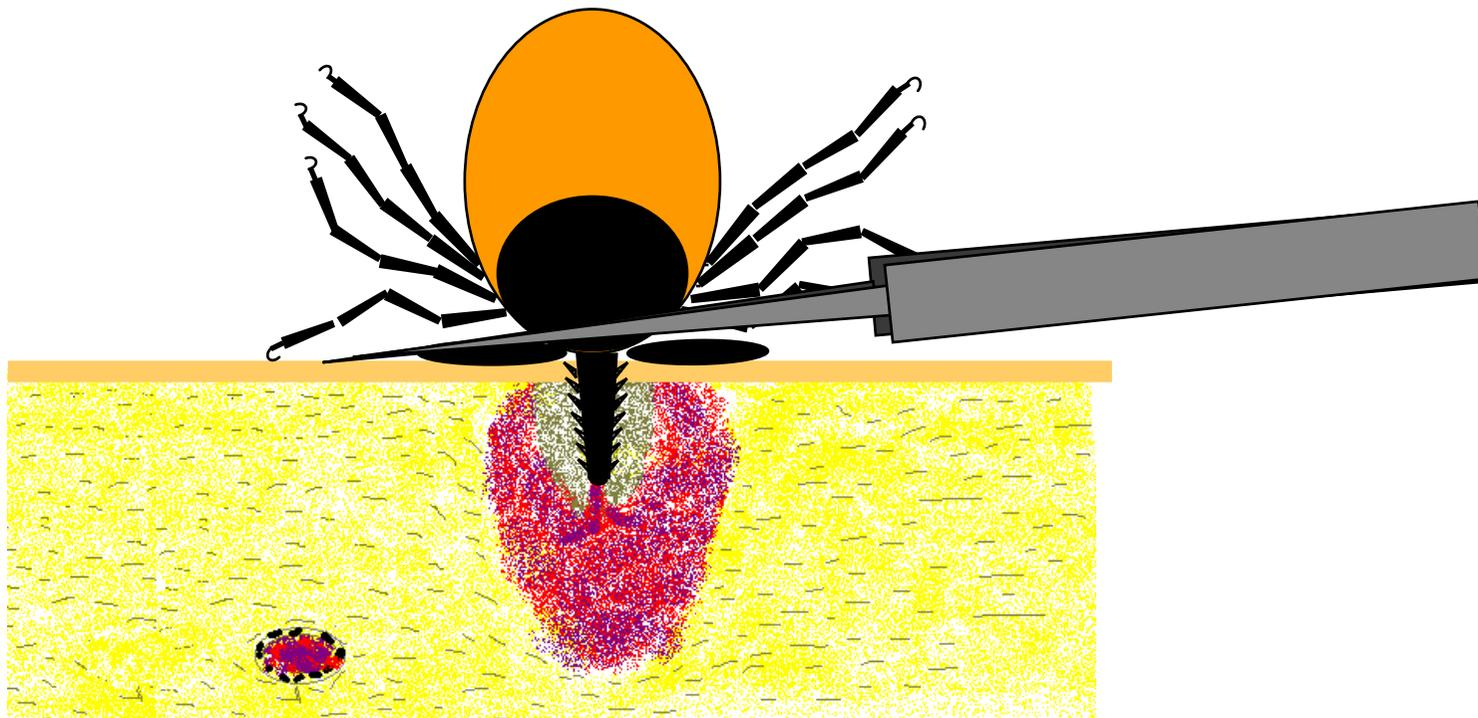

Zecke dann langsam herausziehen. Etwas hin- und herdrehen, vorsichtig rütteln kann das Herausziehen ggf. erleichtern.



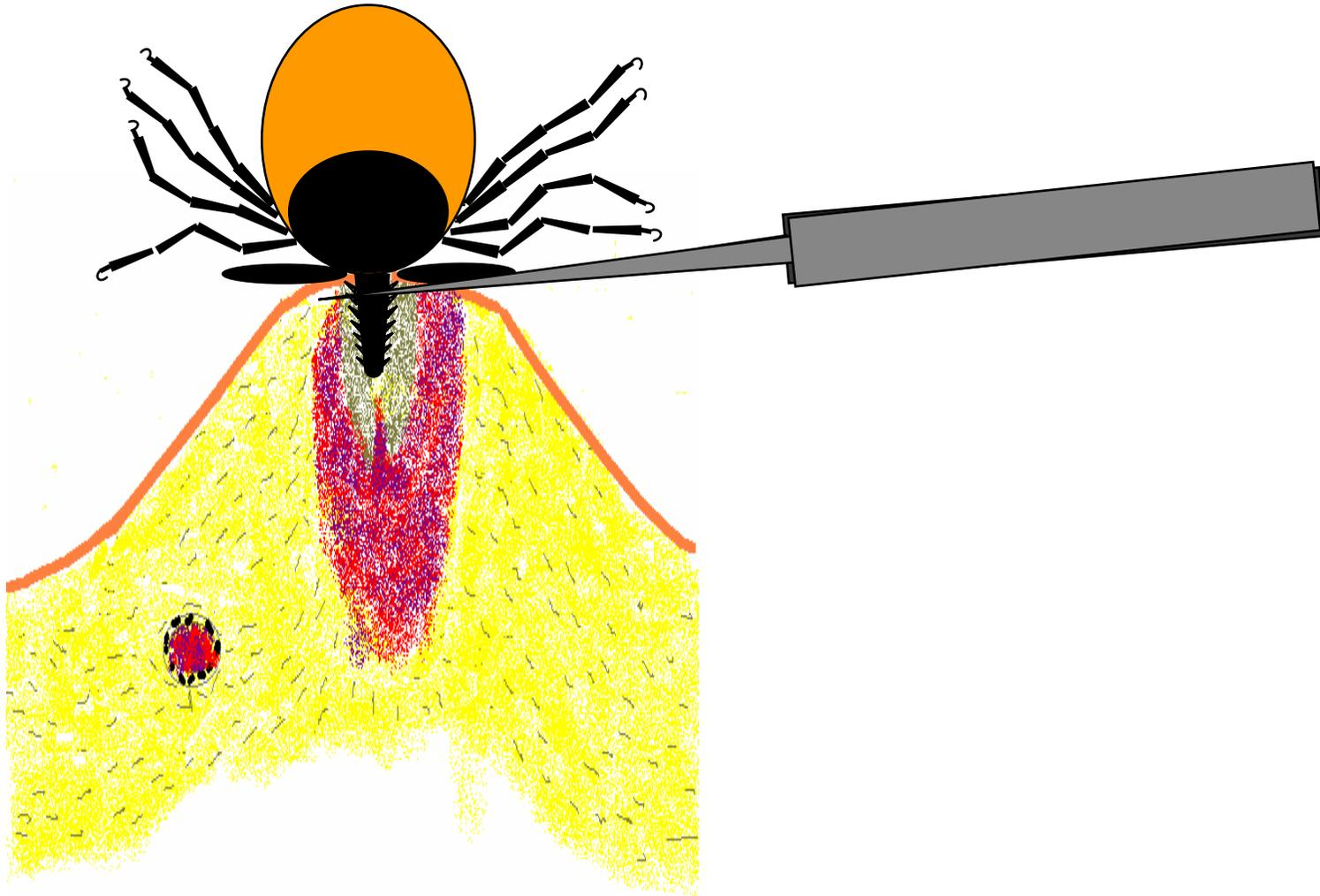

Nach dem Entfernen Einstichstelle desinfizieren und auf Überreste der Zecke untersuchen



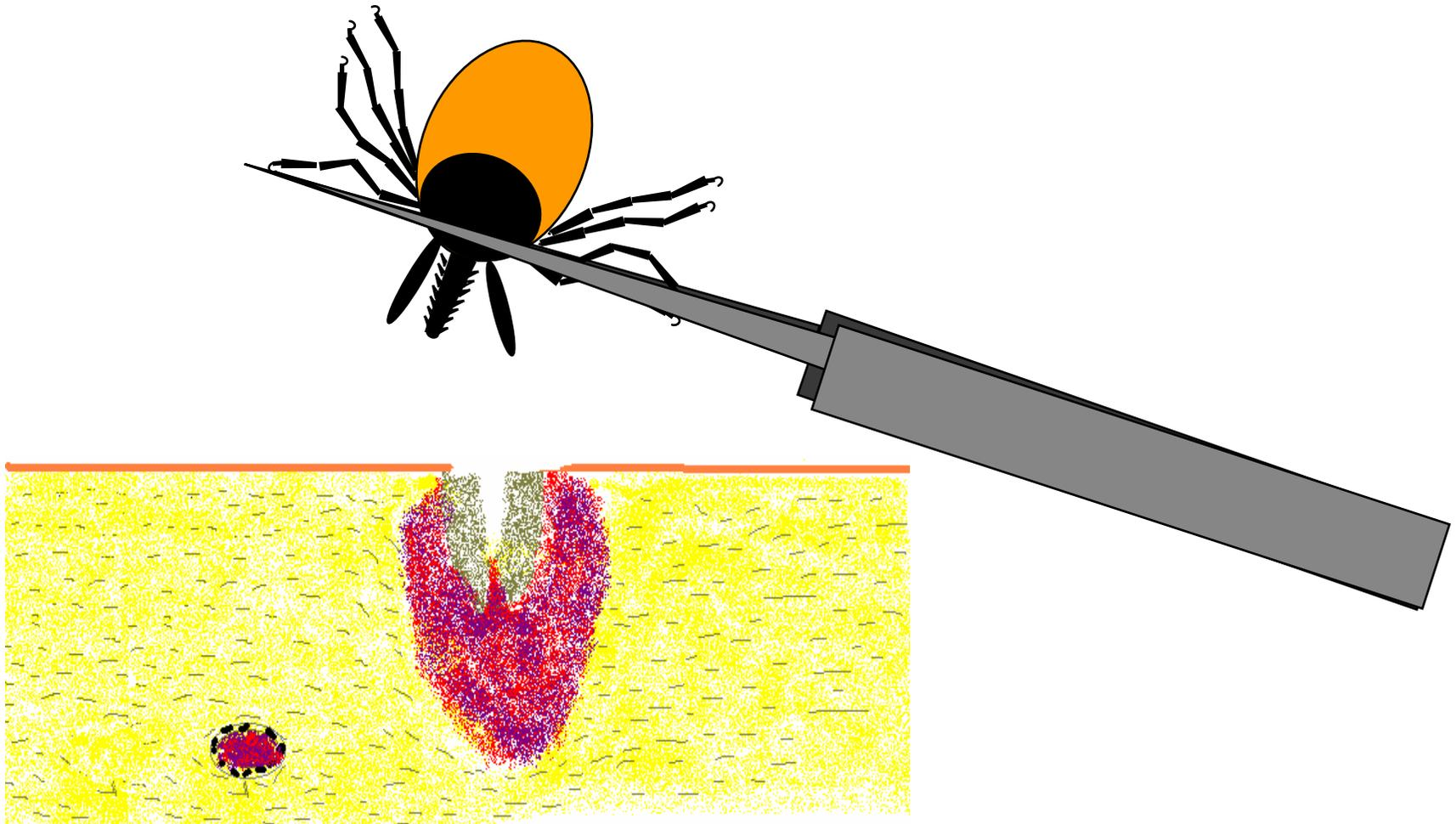

Sollten “Zeckenreste” in der Wunde zurückgeblieben sein, handelt es sich um den Stechrüssel (Hypostom) der Zecke, das ggf. chirurgisch (z.B. Luxation mittels Kanüle) entfernt werden kann.

